МОДУЛЬ 1. Жирові вclusions в гепатоцитах. Жировые вclusions в гепатоцитах.



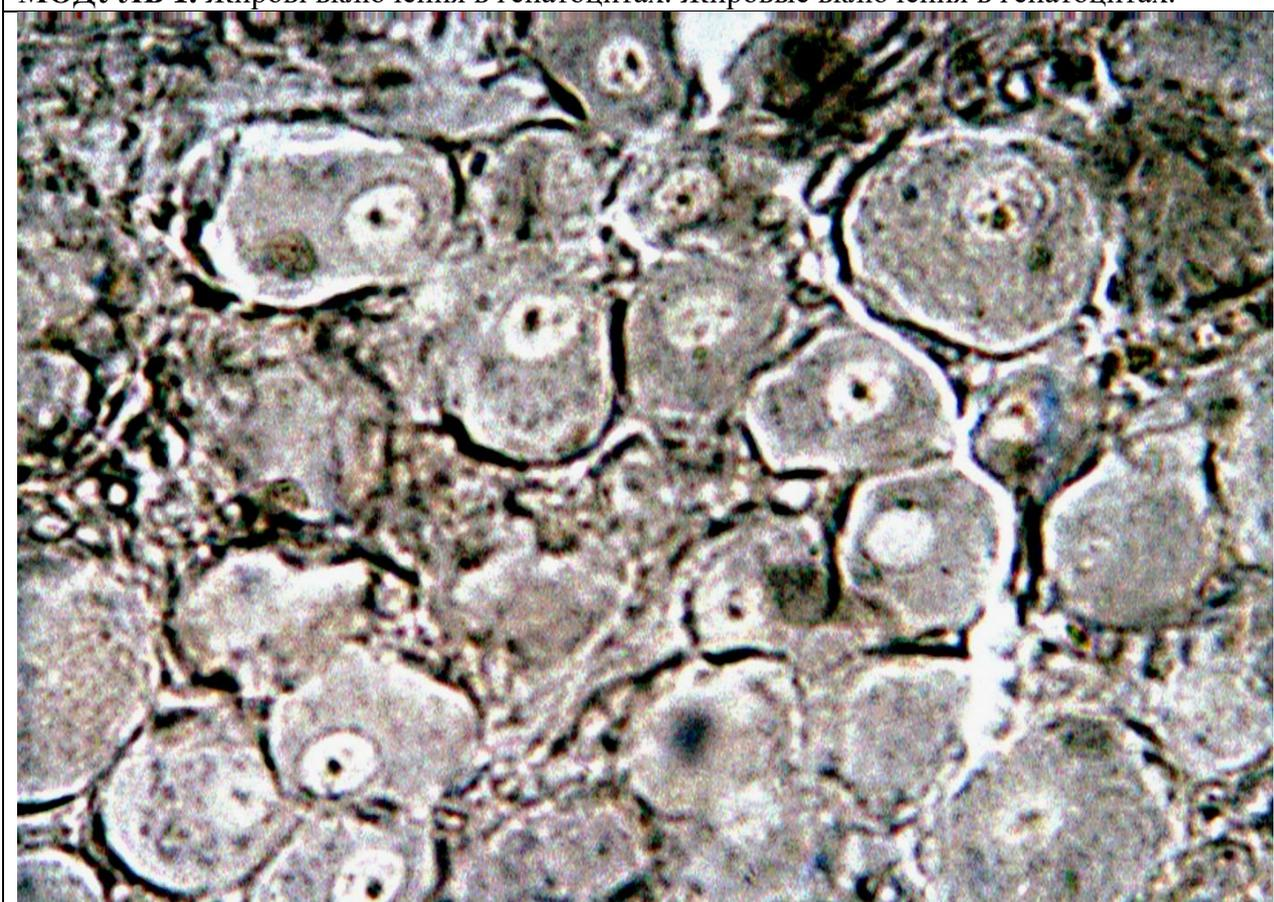

МОДУЛЬ 1. Комплекс Гольджі. Комплекс Гольджи.



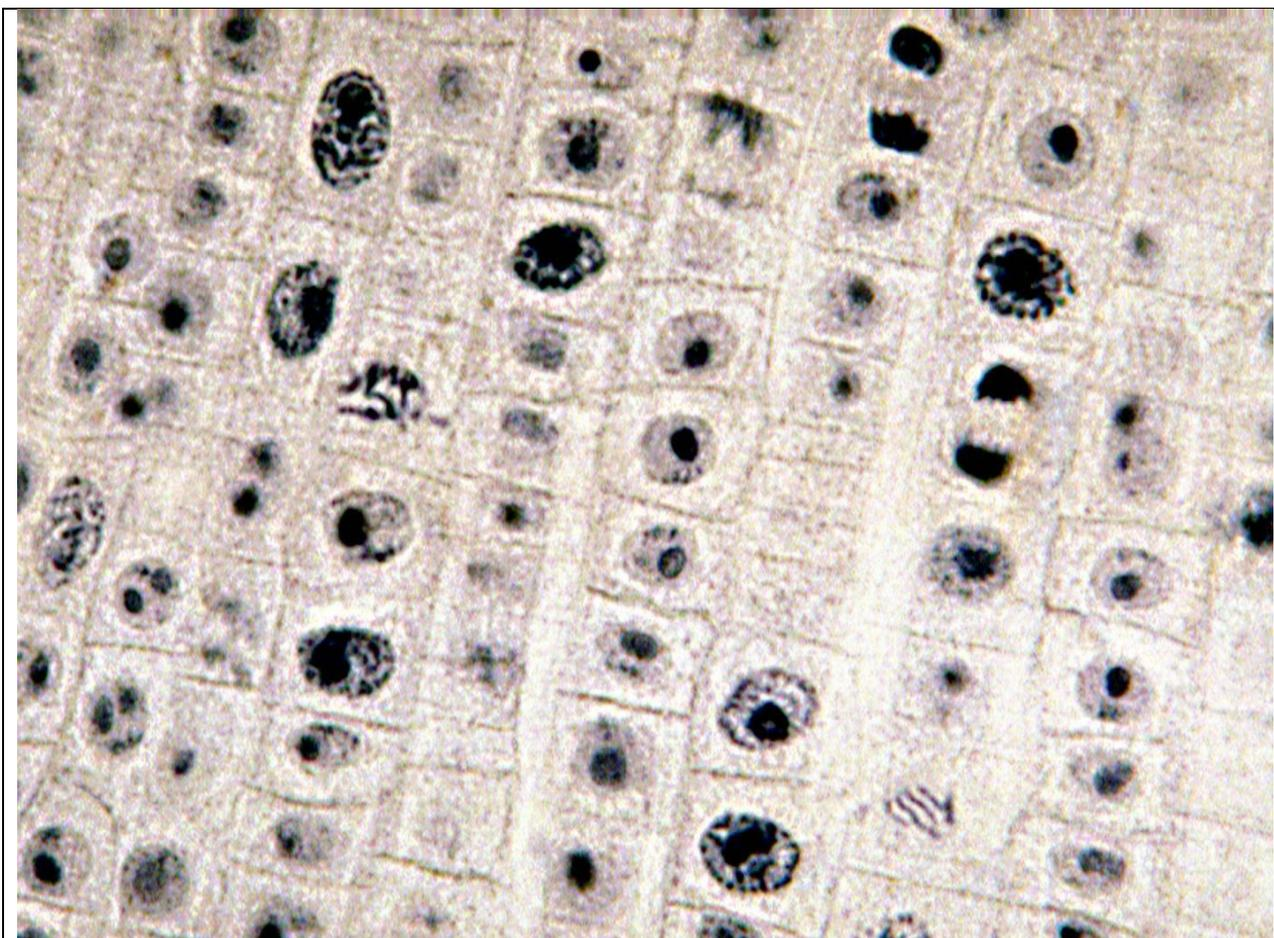

МОДУЛЬ 1. Мітоз корінця цибулини. Мітоз корешка лука.



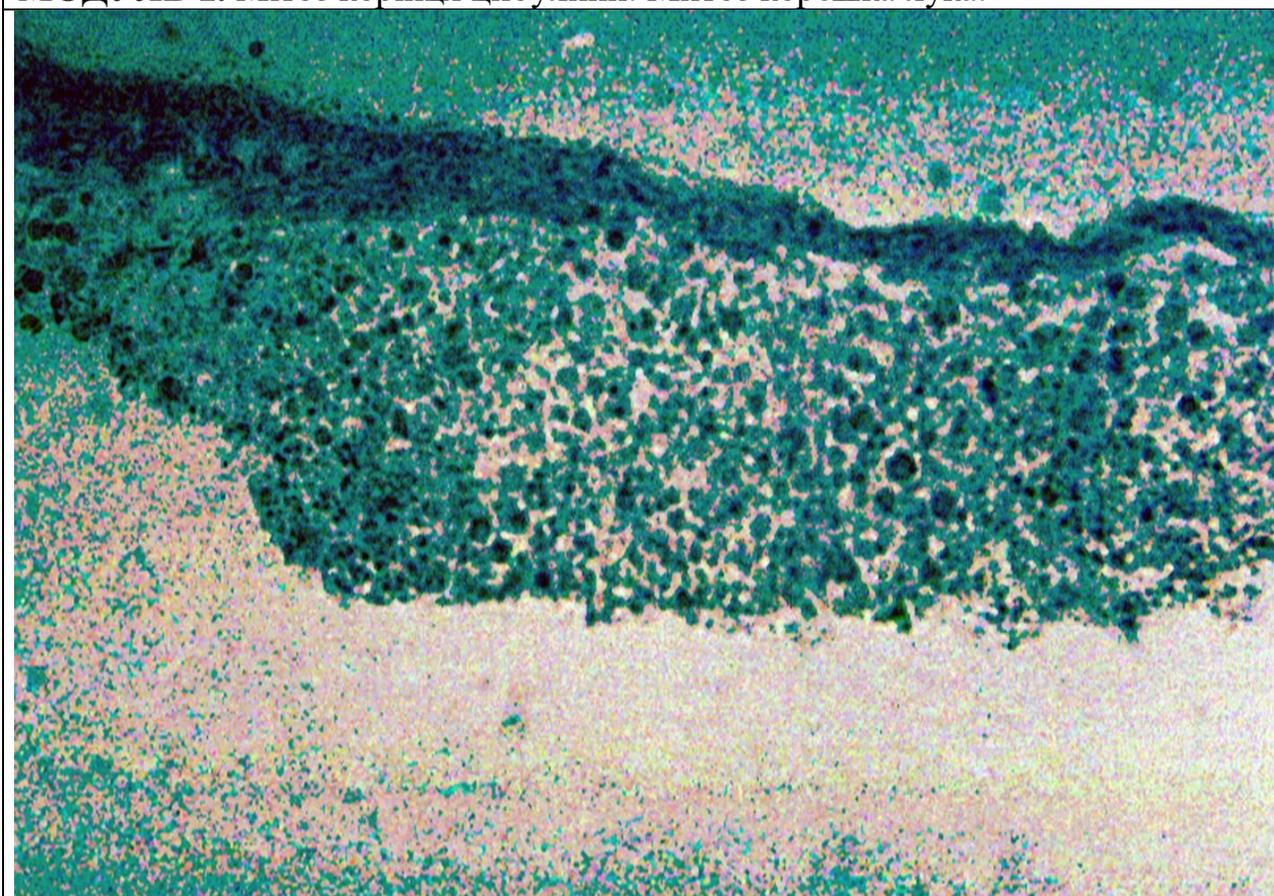

МОДУЛЬ 1. Первинна смужка. Первичная полоска.



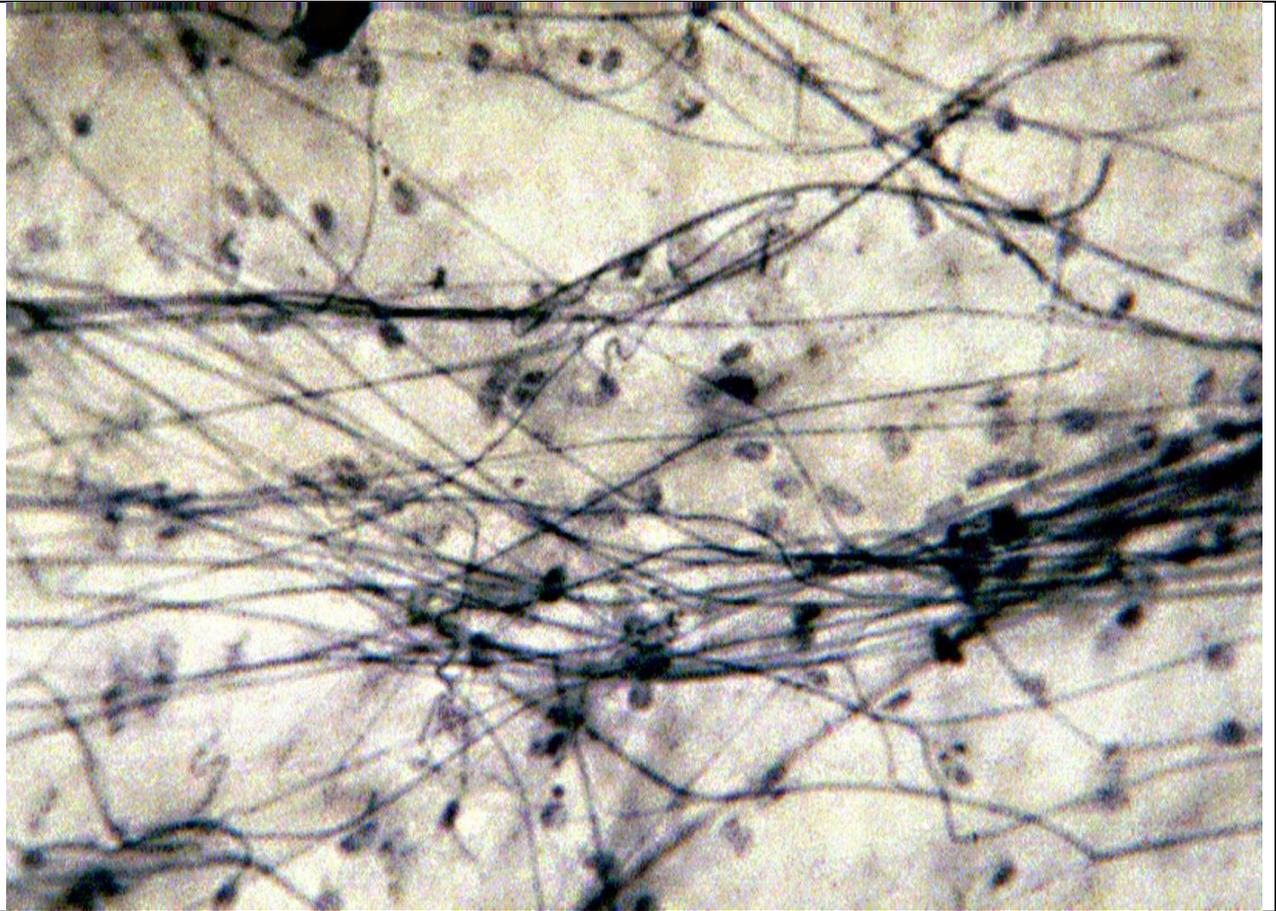

МОДУЛЬ 1. Пухка сполучна тканина. Рыхлая соединительная ткань.



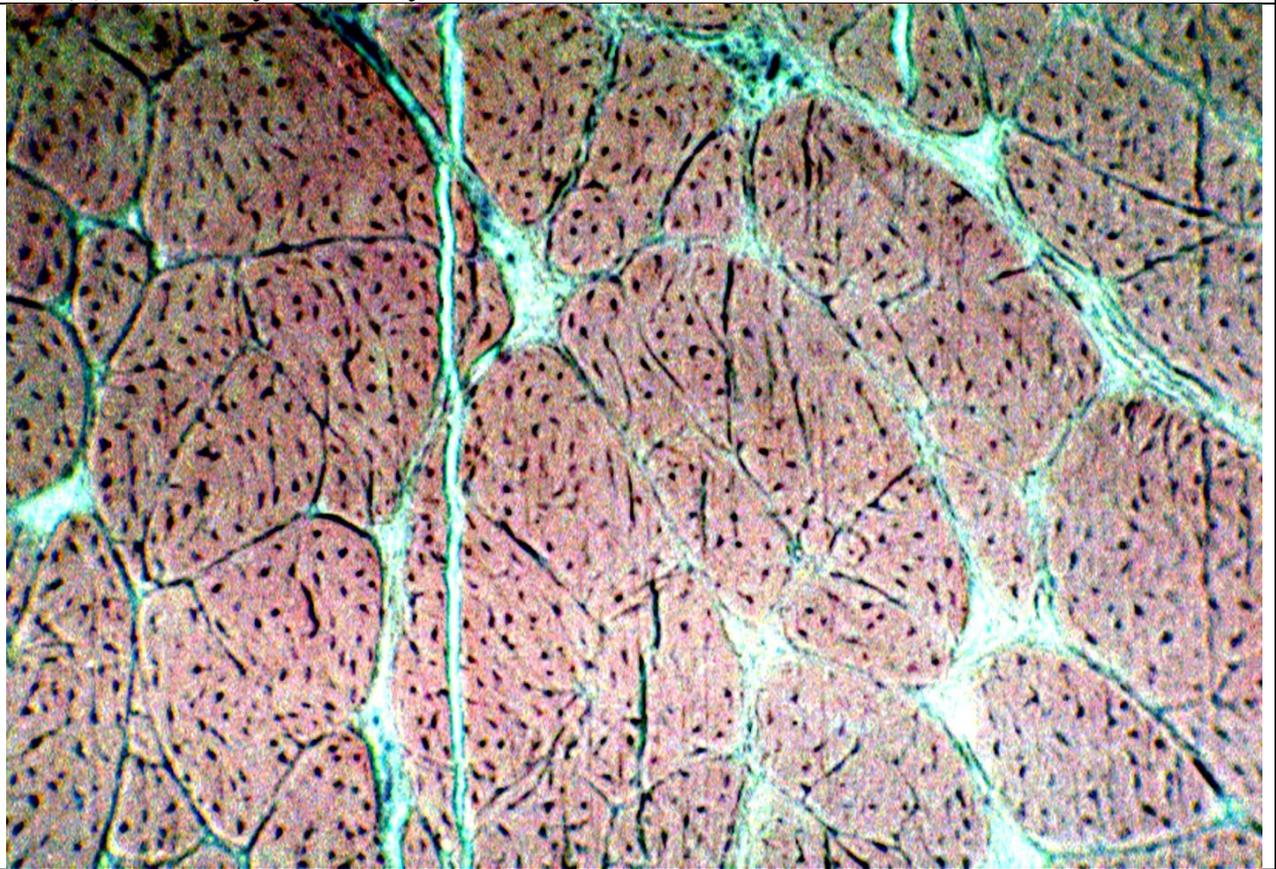

МОДУЛЬ 1. Посмугована м'язова тканина.
Исчерченная мышечная ткань.



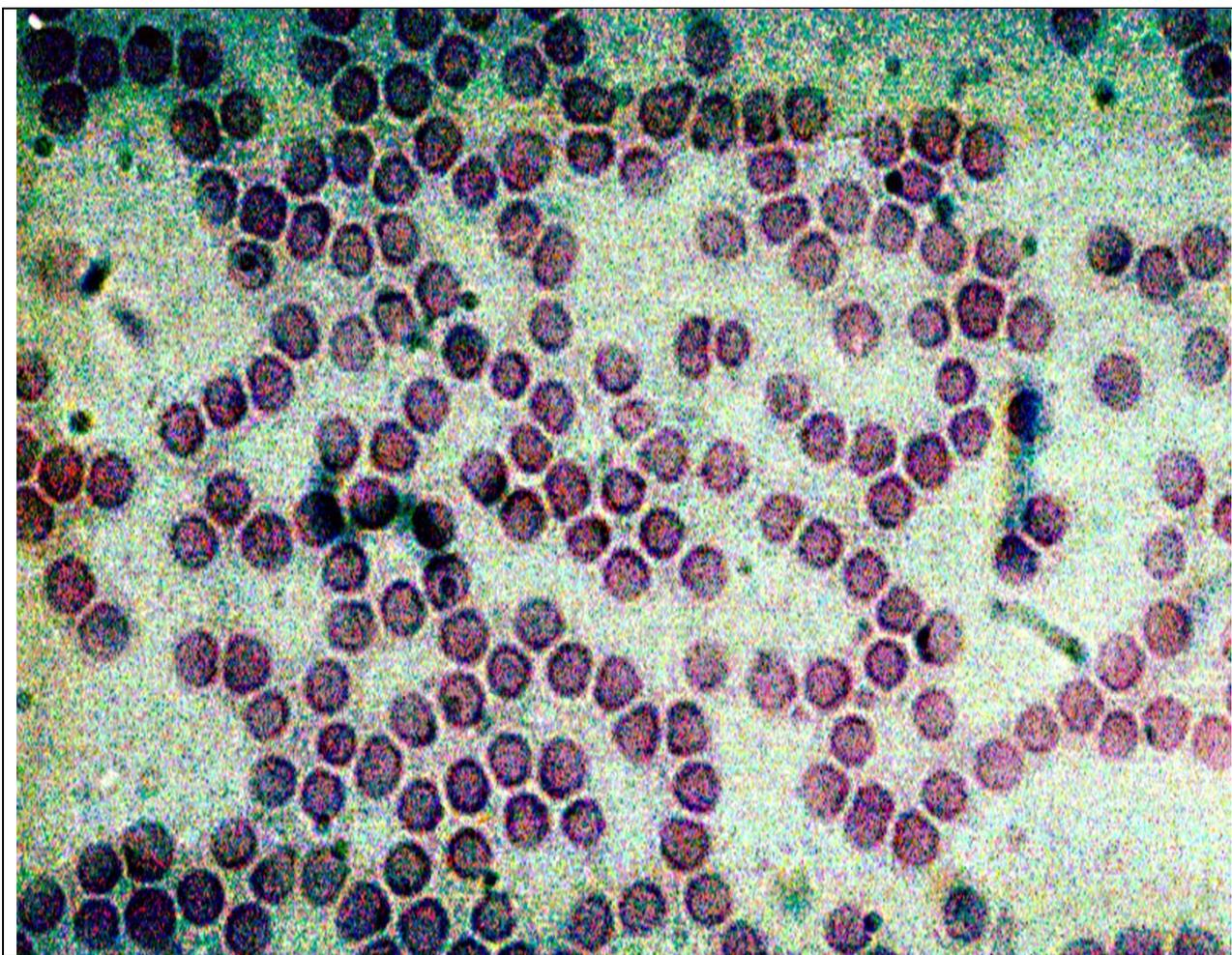

МОДУЛЬ 1. Кров людини. Кровь человека.



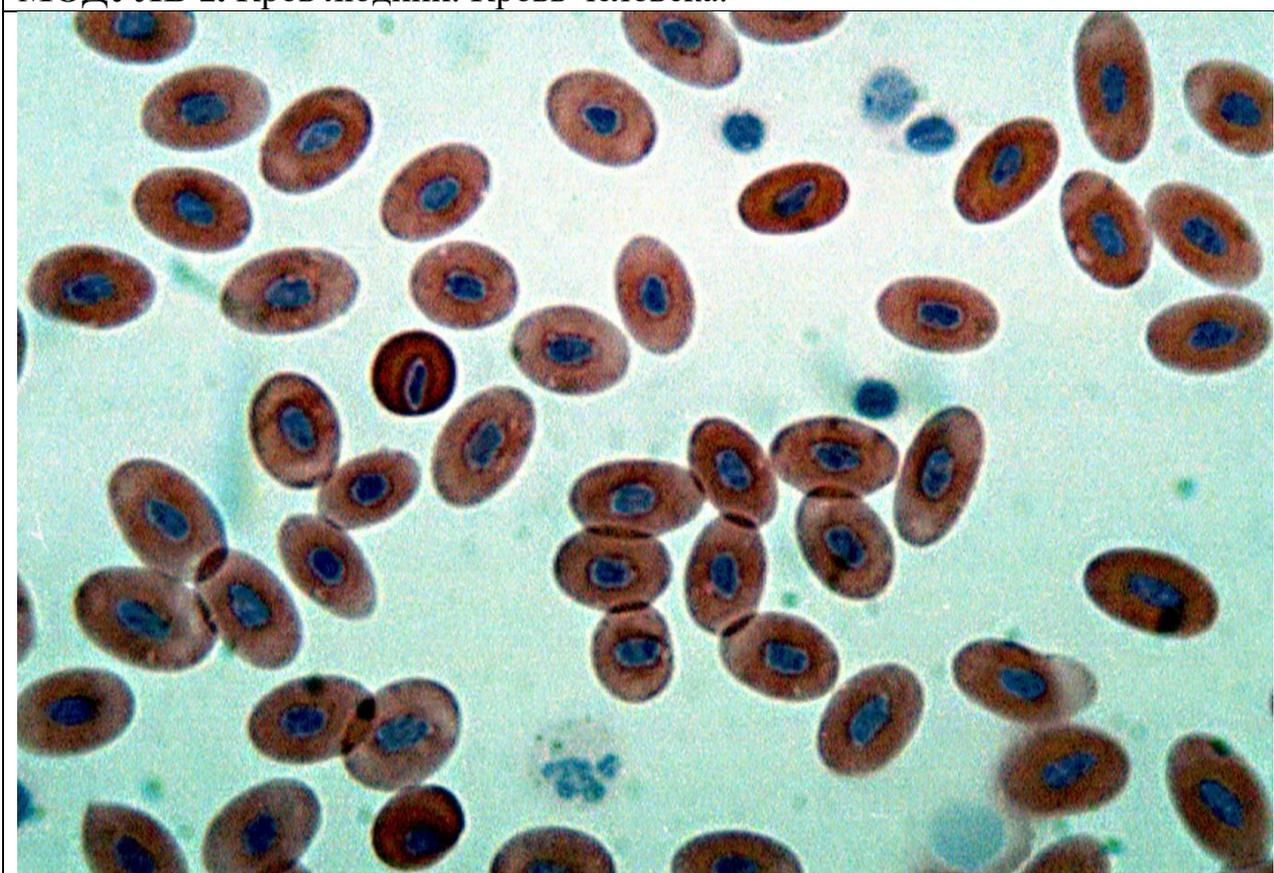

МОДУЛЬ 1. Кров жаби. Кровь лягушки.



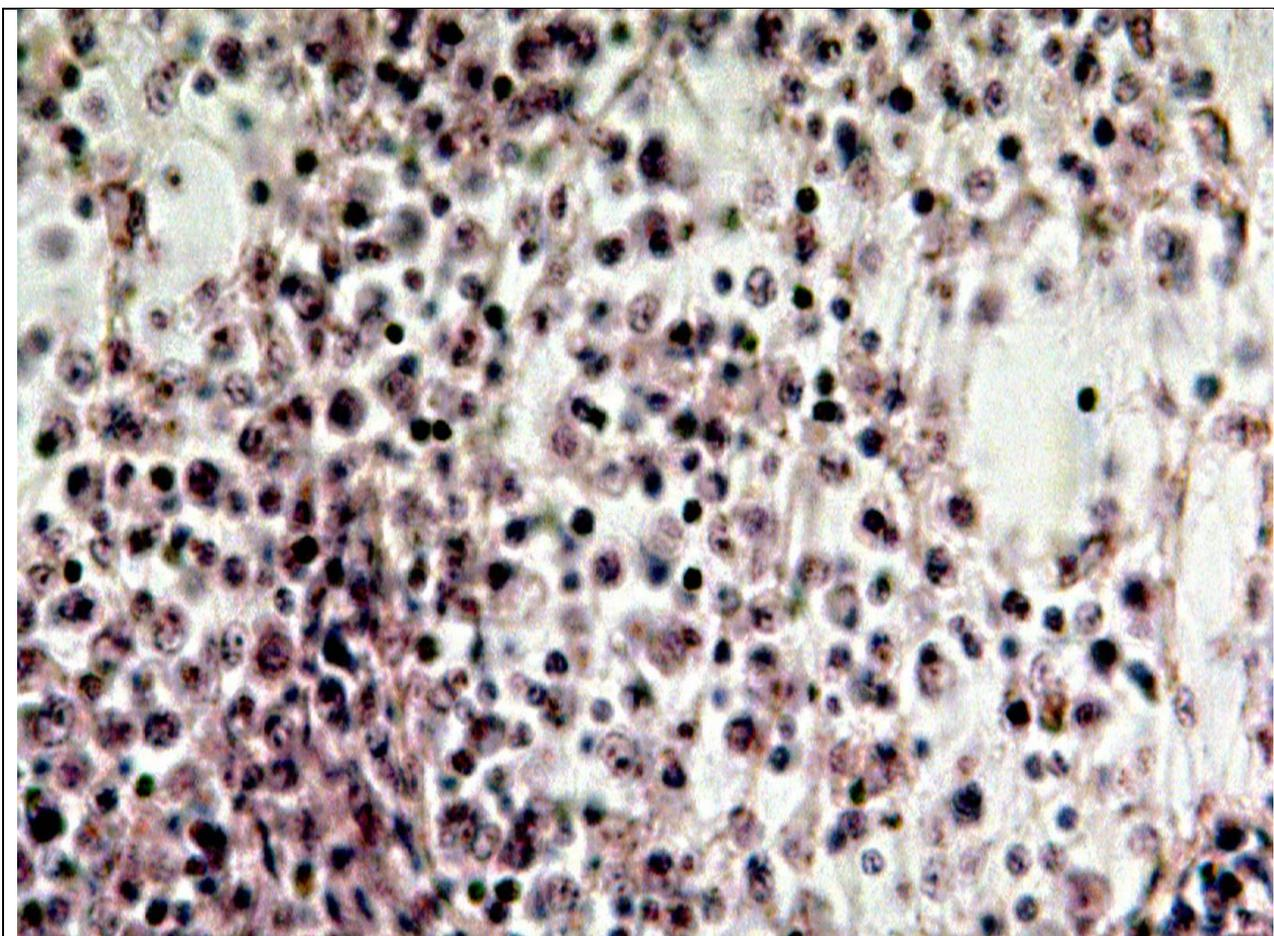

МОДУЛЬ 1. Ретикулярна тканина лімфатичного вузла.
Ретикулярная ткань лимфатического узла.



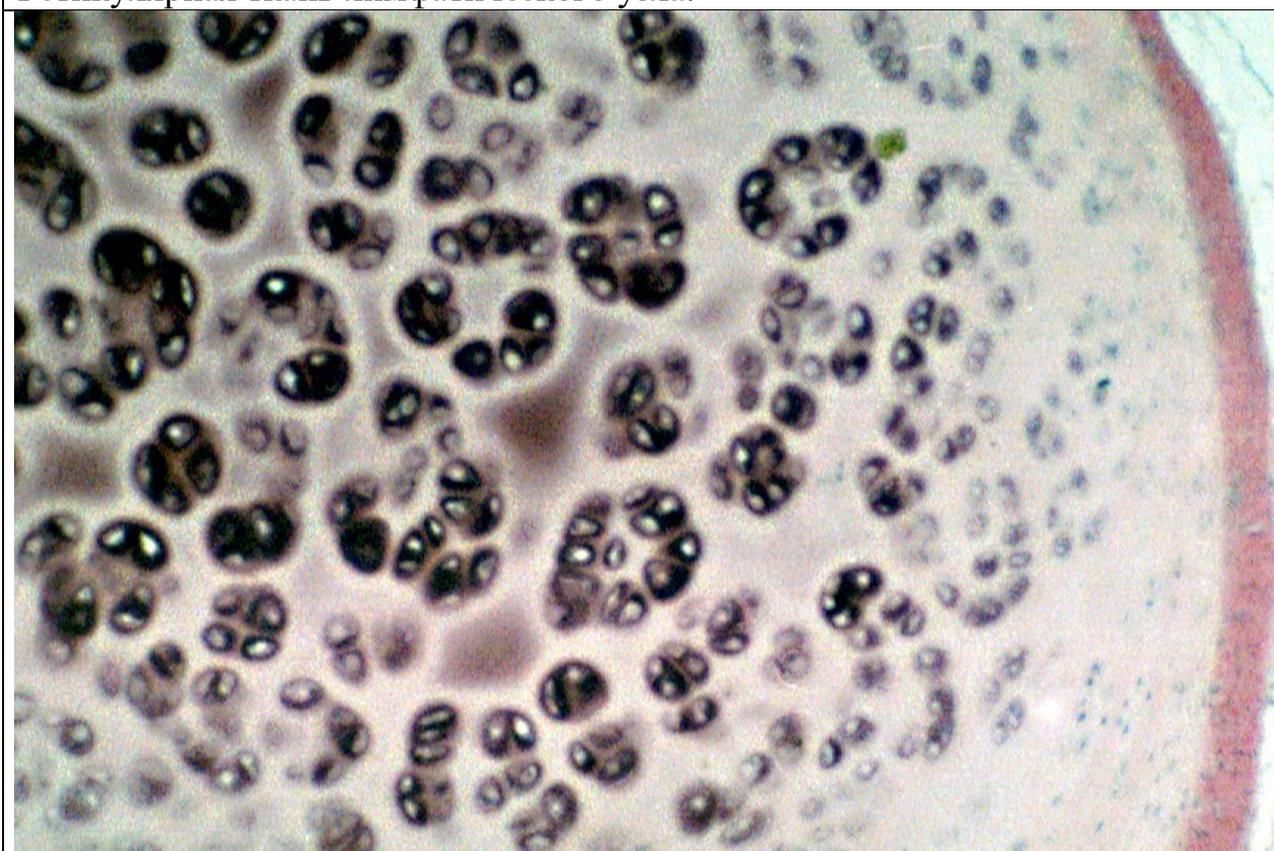

МОДУЛЬ 1. Гіаліновий хрящ. Гиалиновый хрящ.



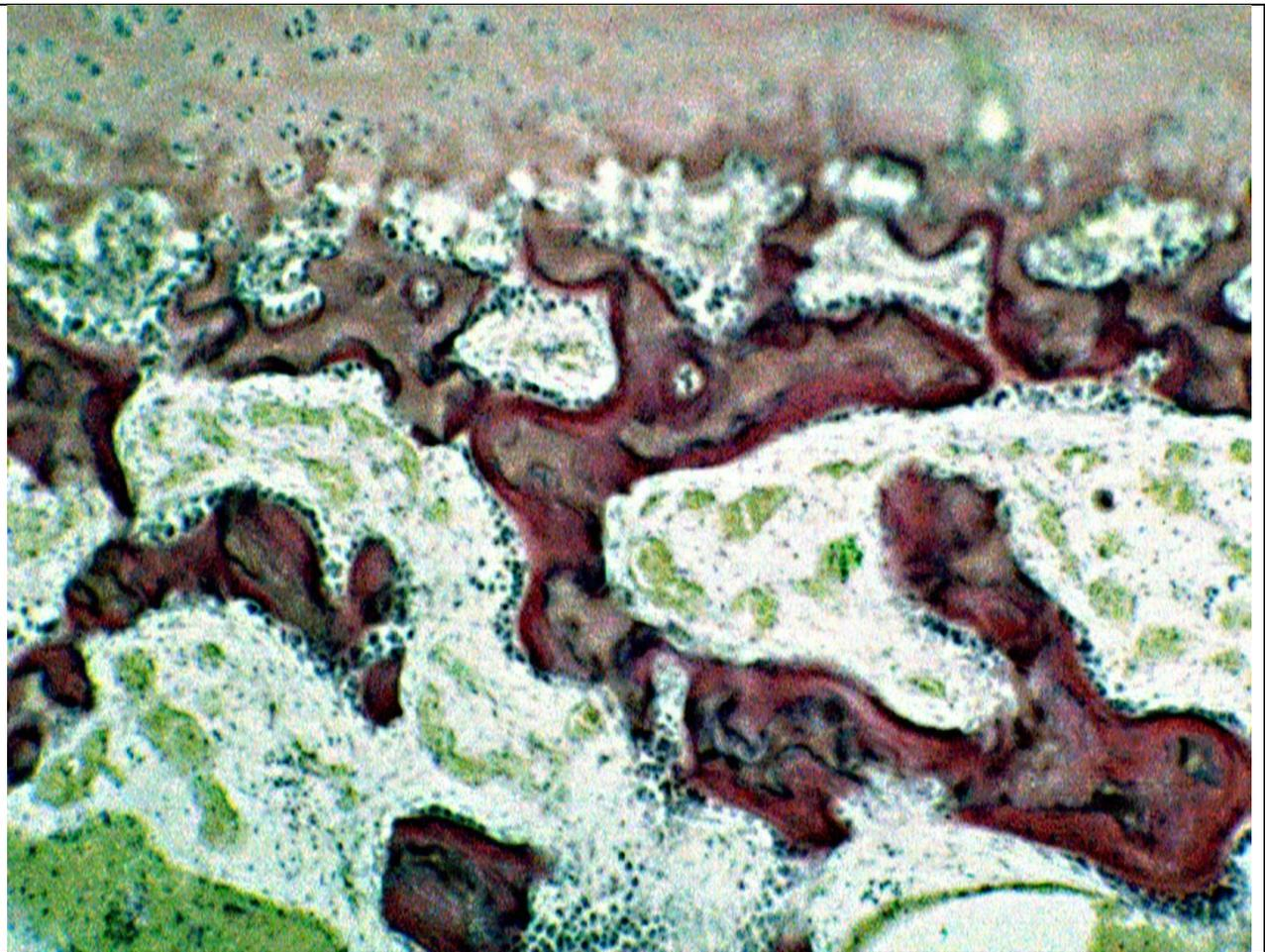

МОДУЛЬ 1. Непрямой остеогенез. Непрямой остеогенез.



МОДУЛЬ 1. Эластичный хрящ. Эластический хрящ



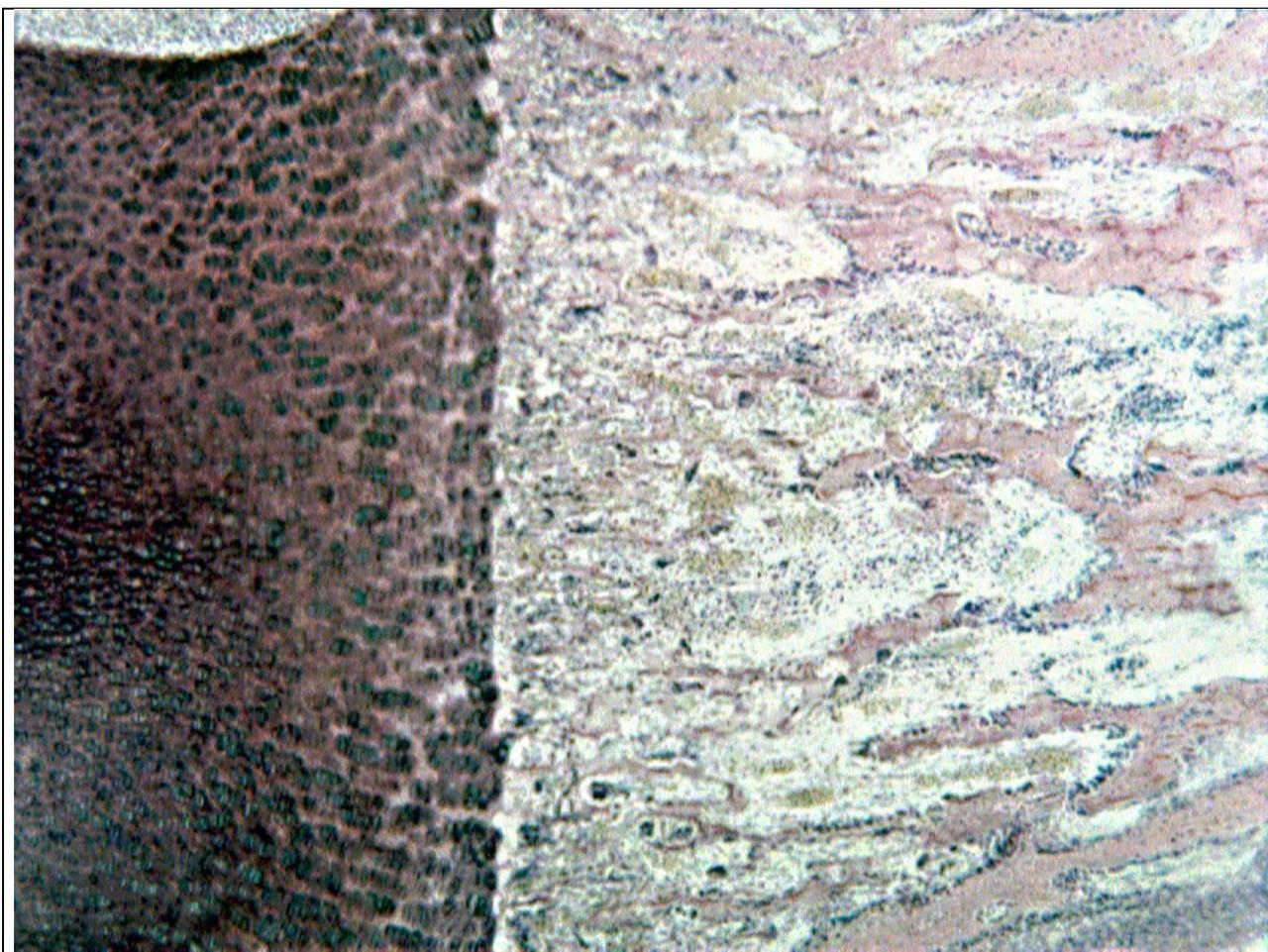

МОДУЛЬ 1. Непрямой остеогенез. Непрямой остеогенез.



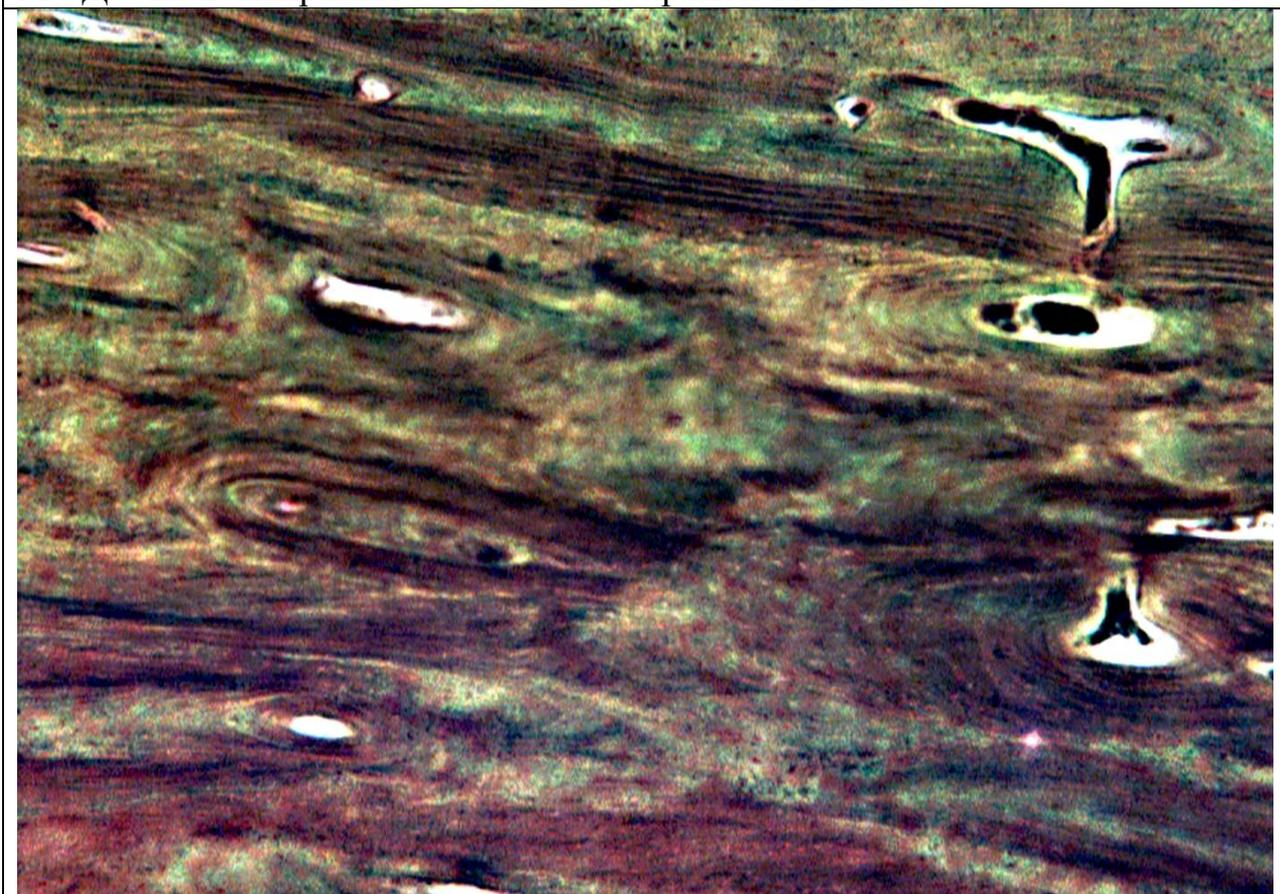

МОДУЛЬ 1. Поздовжній зріз кістки. Продольный срез кости.



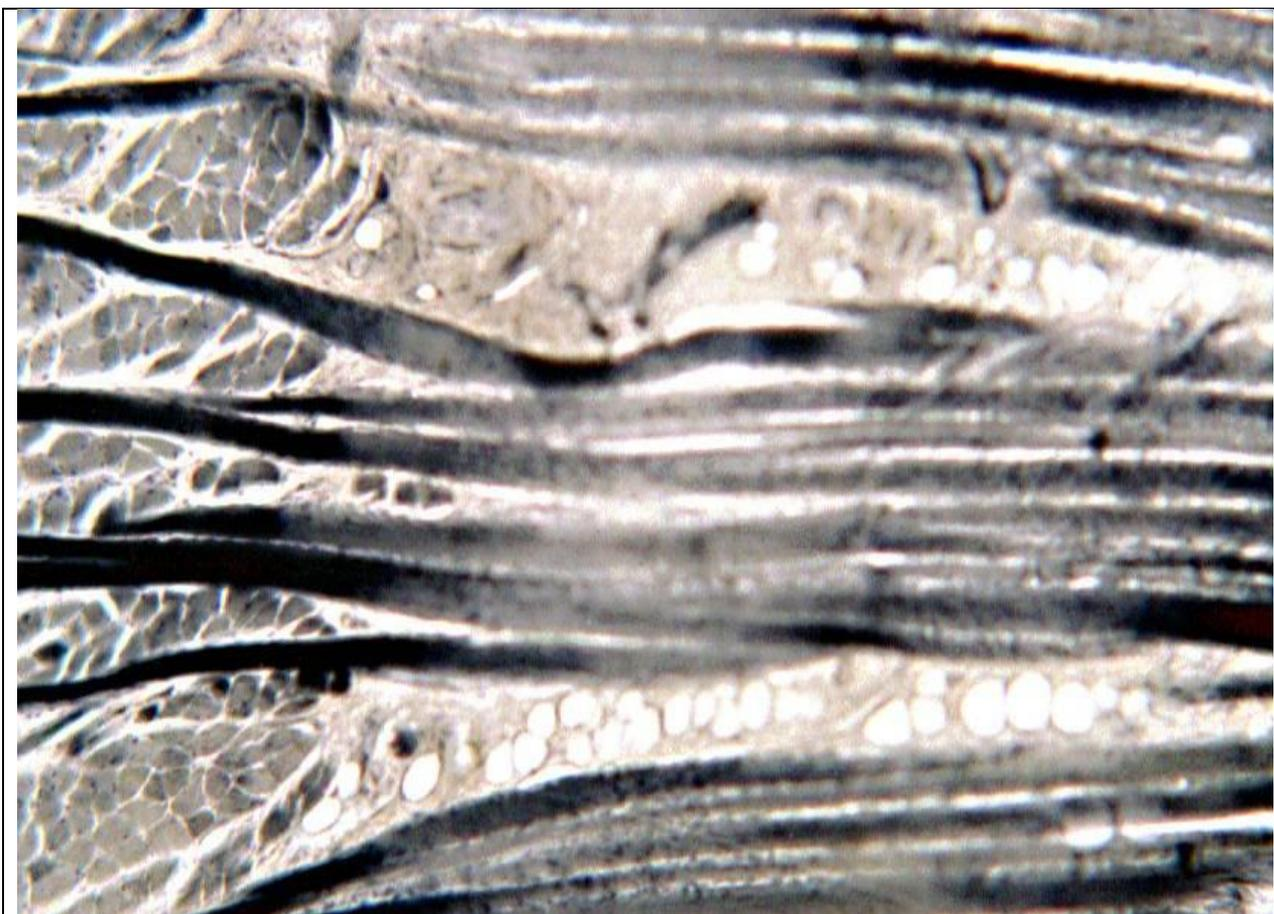

МОДУЛЬ 1. Посмугована м'язова тканина язика.
Исчерченная мышечная ткань языка



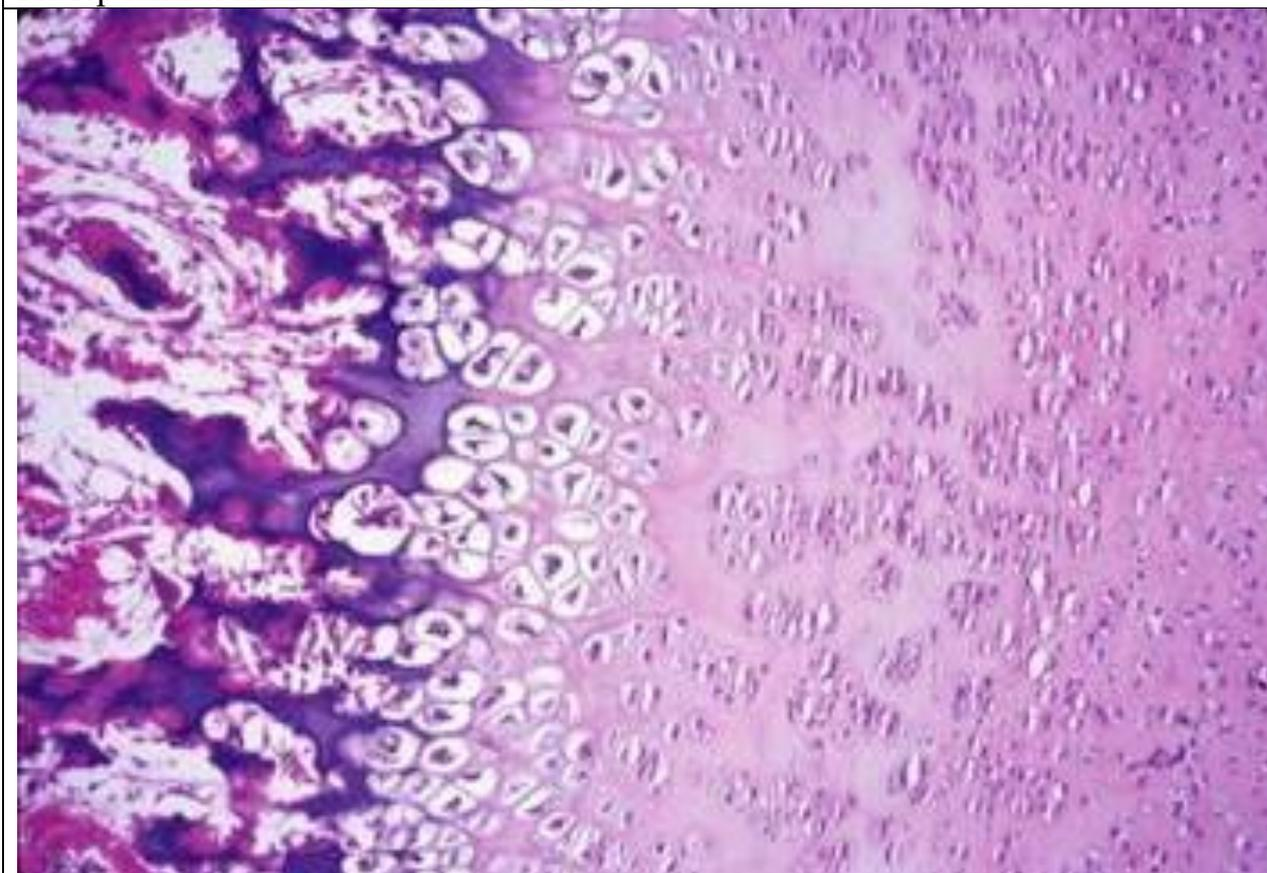

МОДУЛЬ 1. Непрямой остеогенез. Непрямой остеогенез



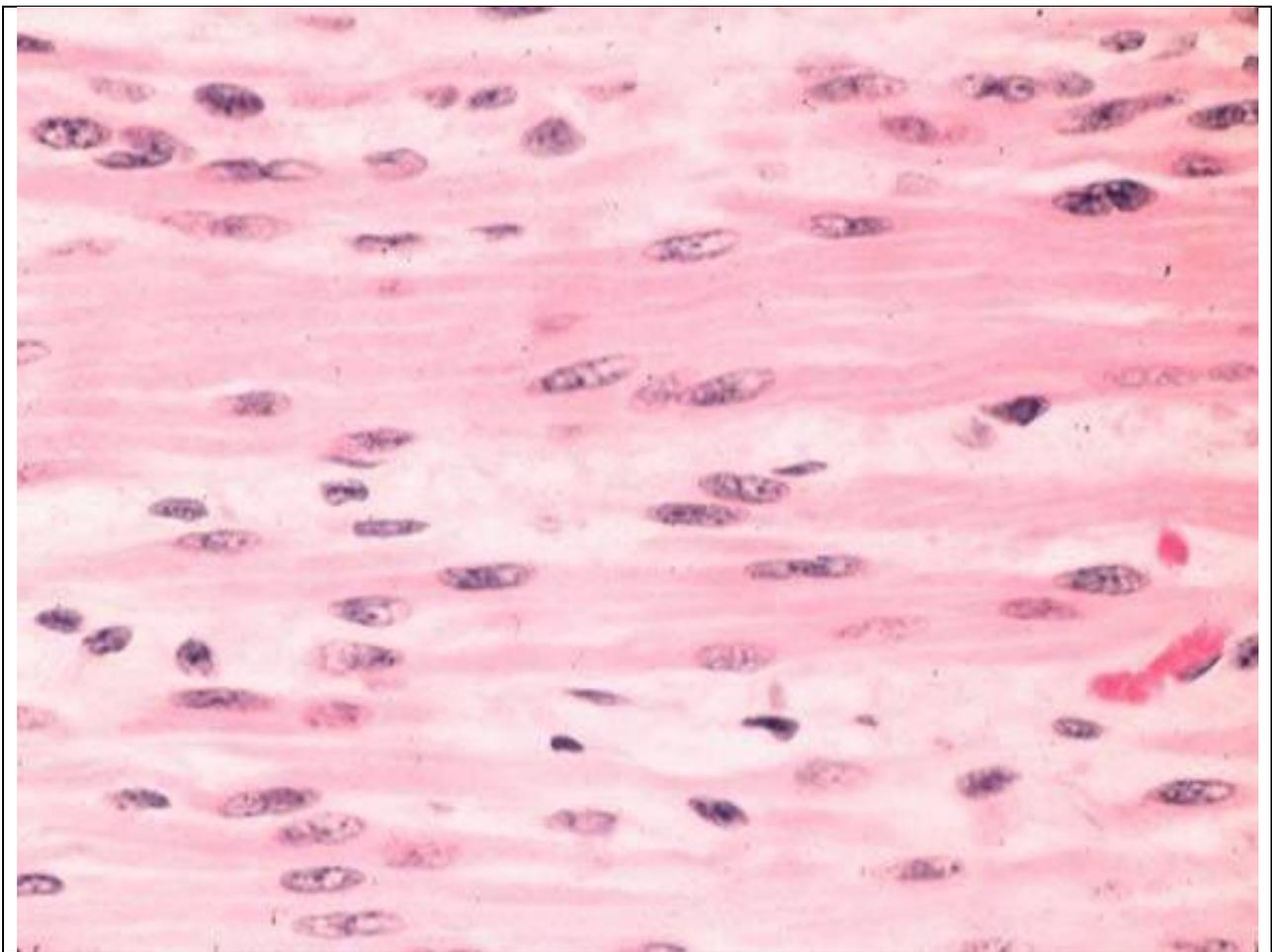

МОДУЛЬ 1. Волокнистий хрящ. Волокнистий хрящ.



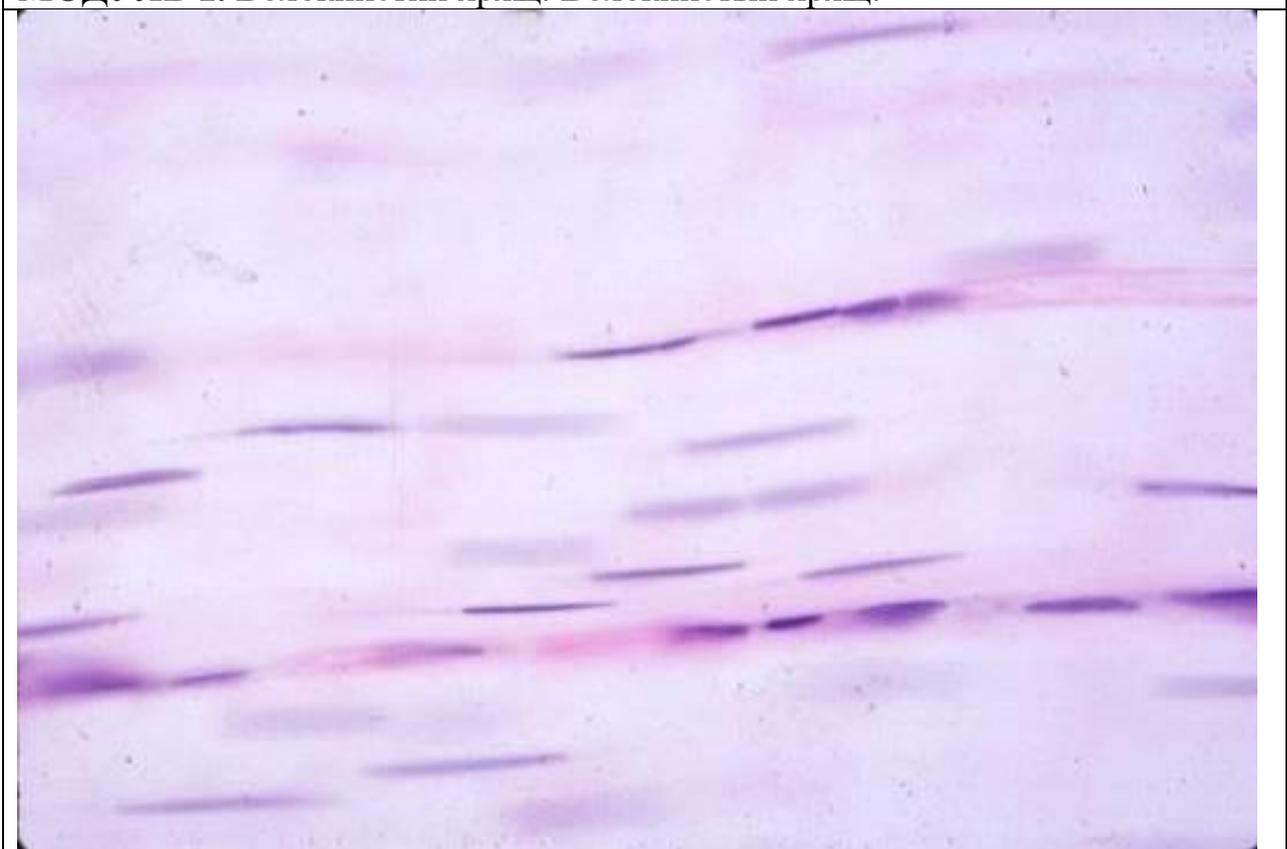

МОДУЛЬ 1. Щільна оформлена сполучна тканина.
Плотная оформлення соединительная тканьь.



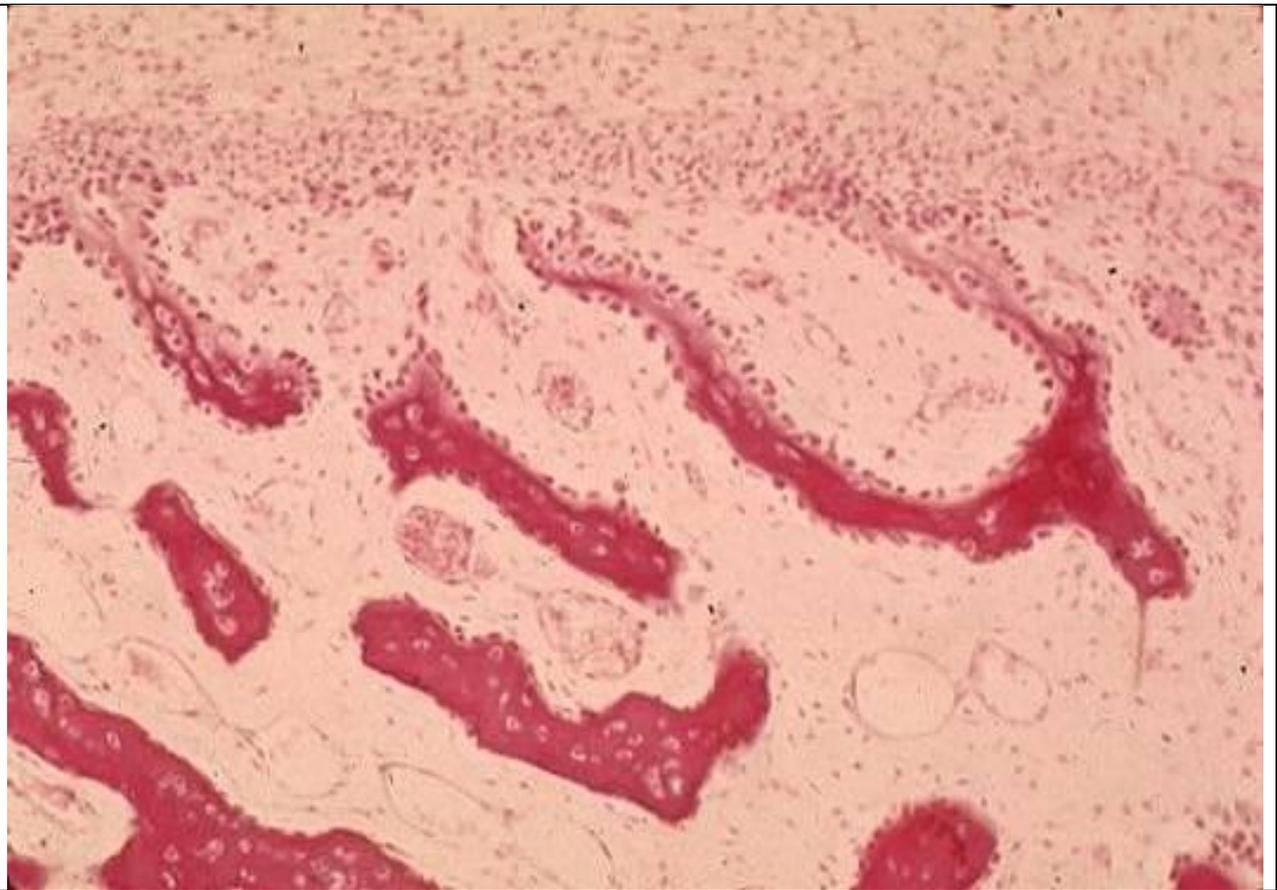

МОДУЛЬ 1. Прямий остеогенез. Прямий онтогенез



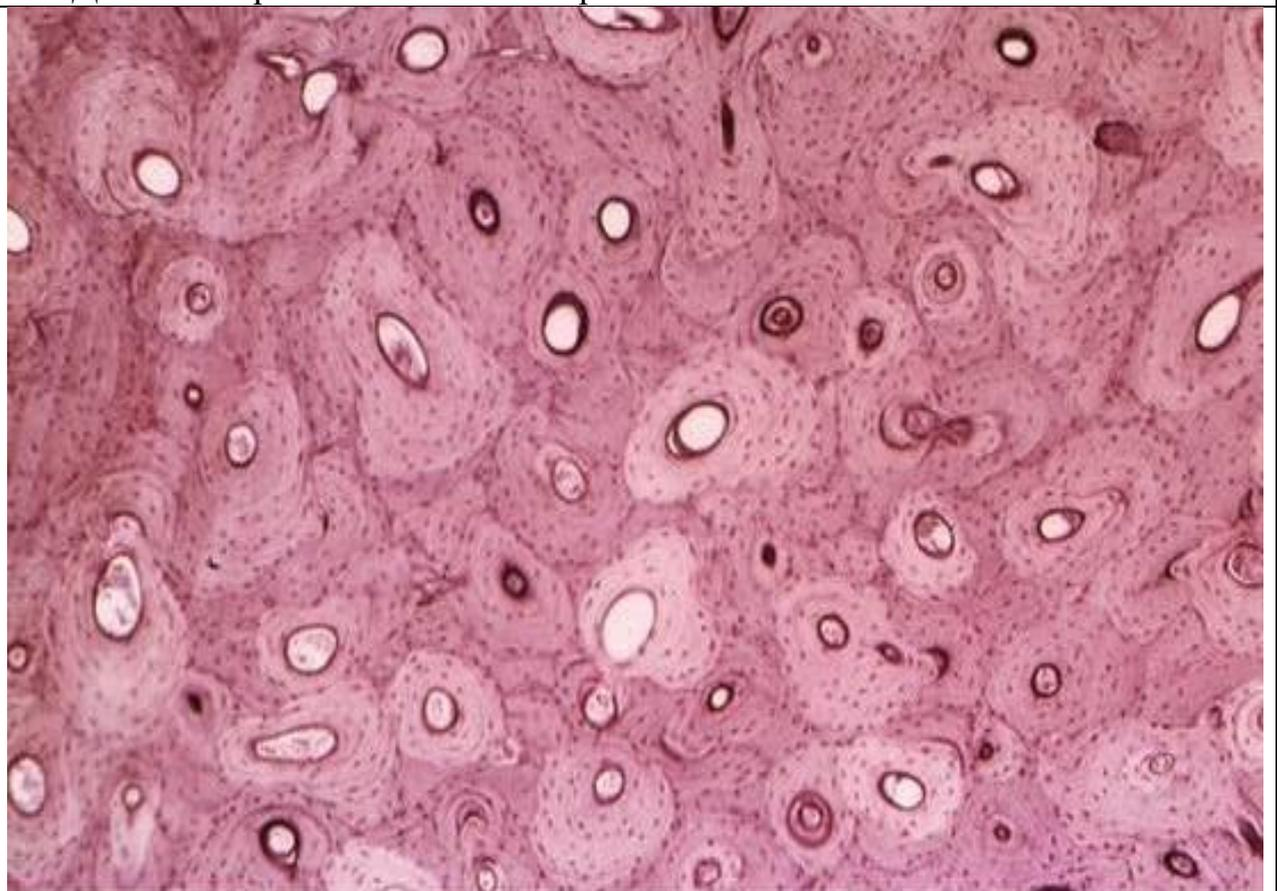

МОДУЛЬ 1. Поперечний зріз компакної речовини пластинчастої кістки.
Поперечный срез компактного вещества пластинчатой кости



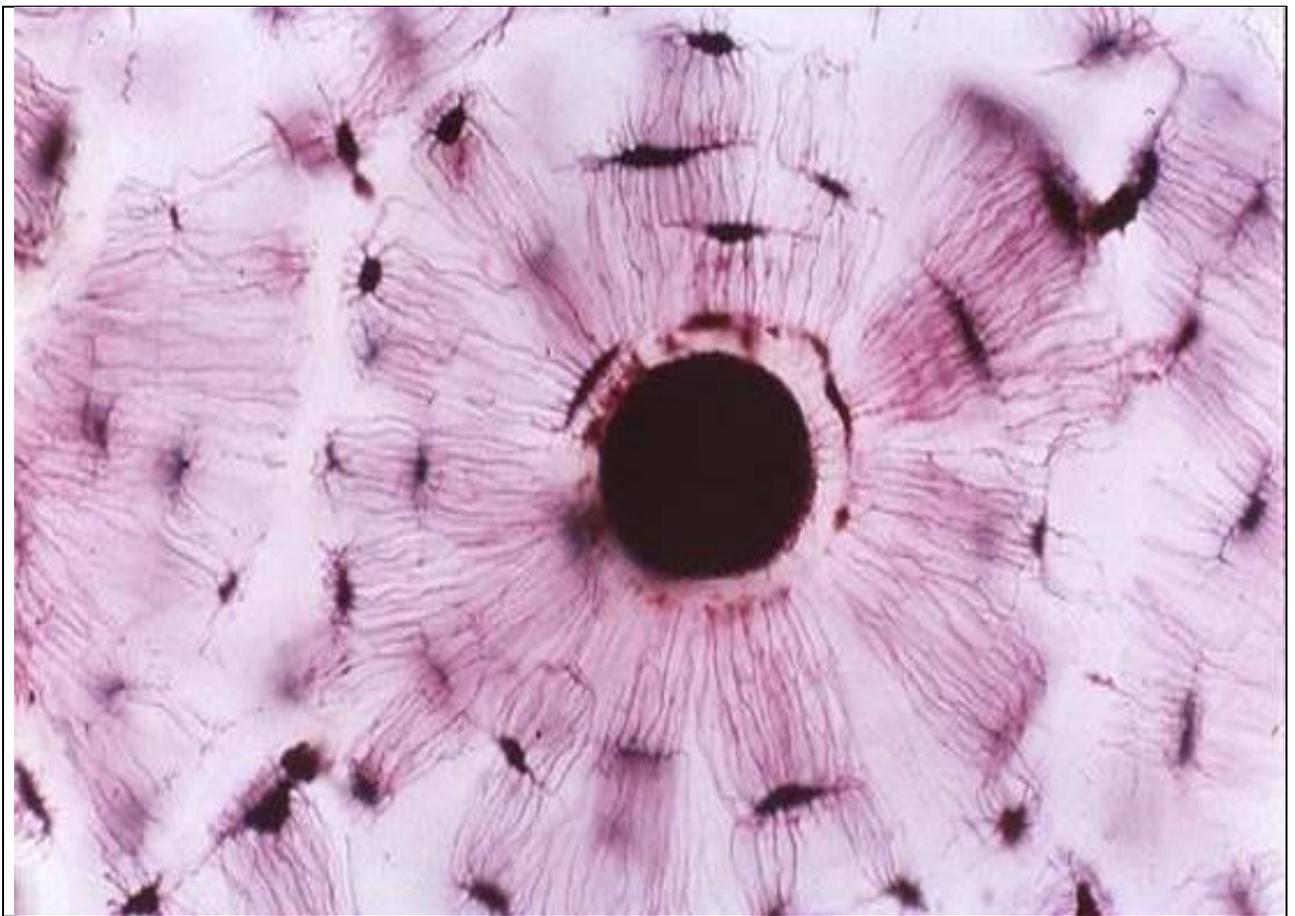

МОДУЛЬ 1. Остеон. Остеон



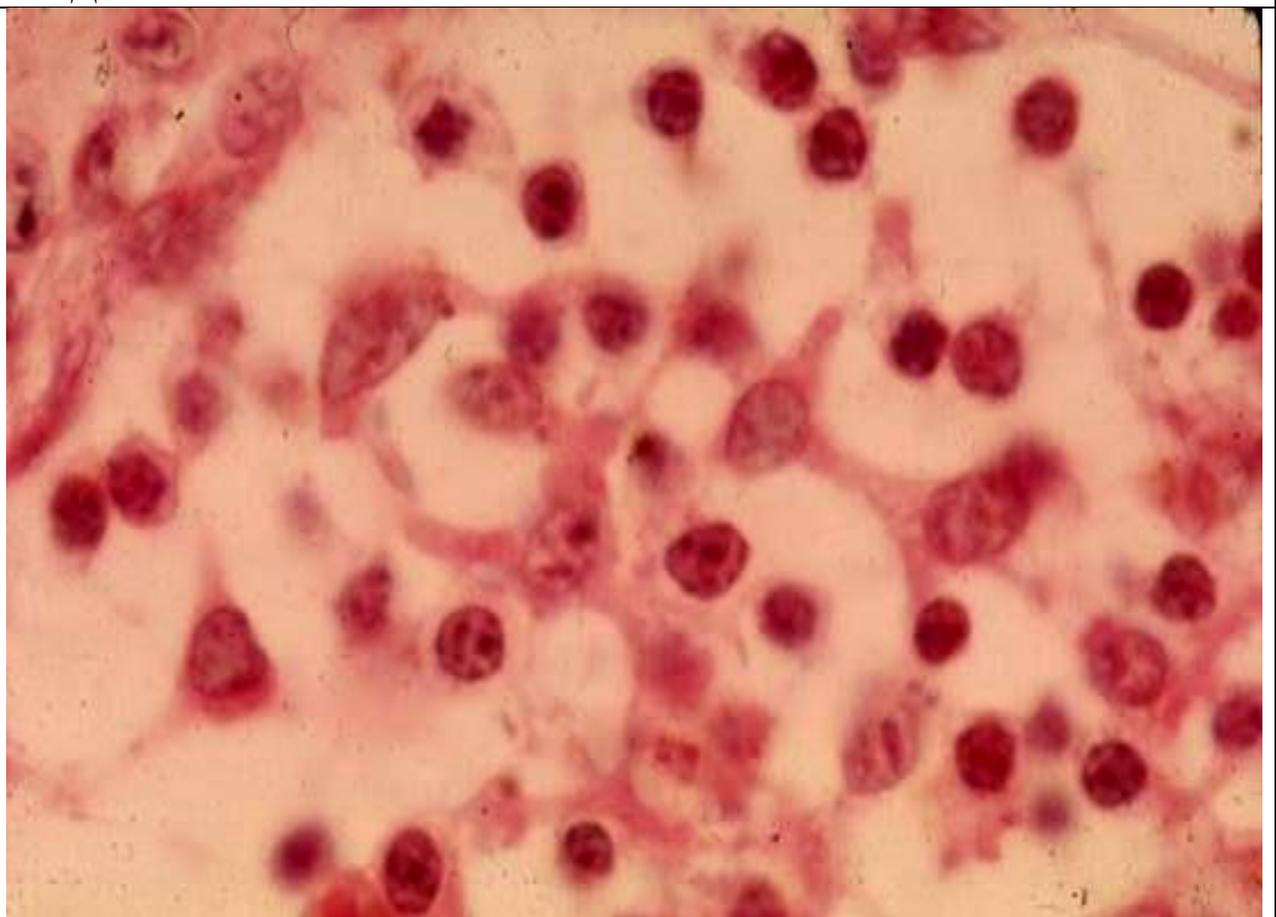

МОДУЛЬ 1. Ретикулярна тканина. Ретикулярная ткань



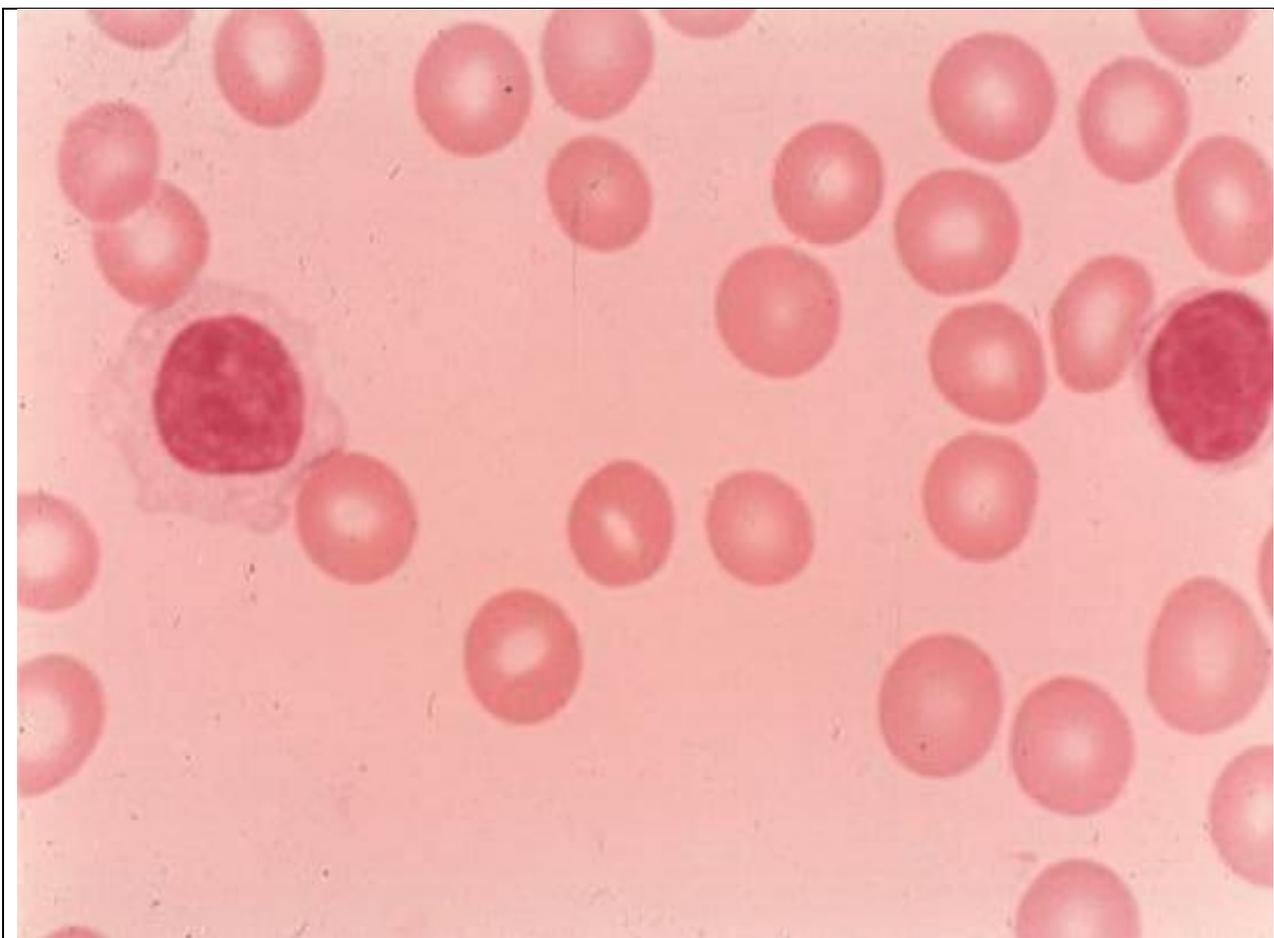

МОДУЛЬ 1. Кров людини. Кровь человека.



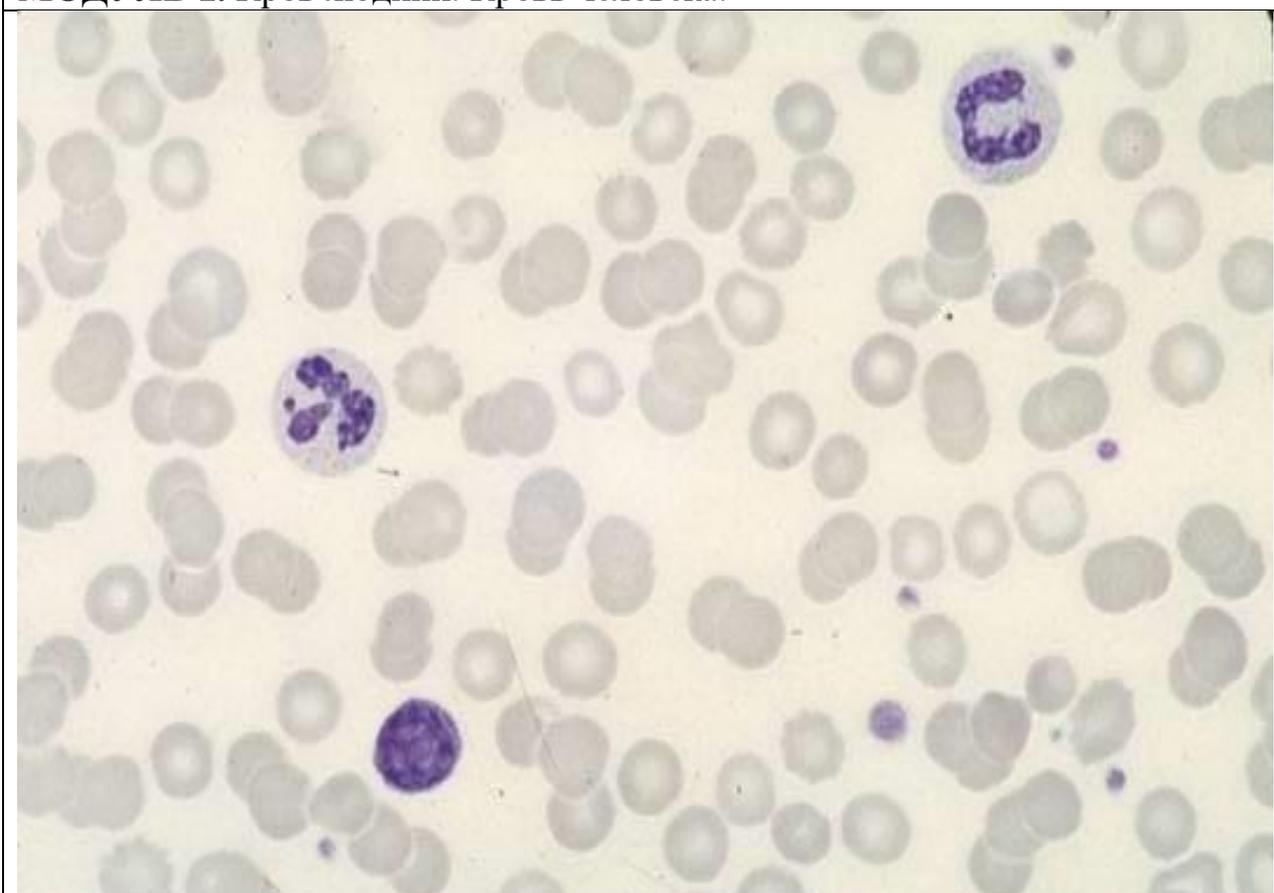

МОДУЛЬ 1. Кров людини. Кровь человека.



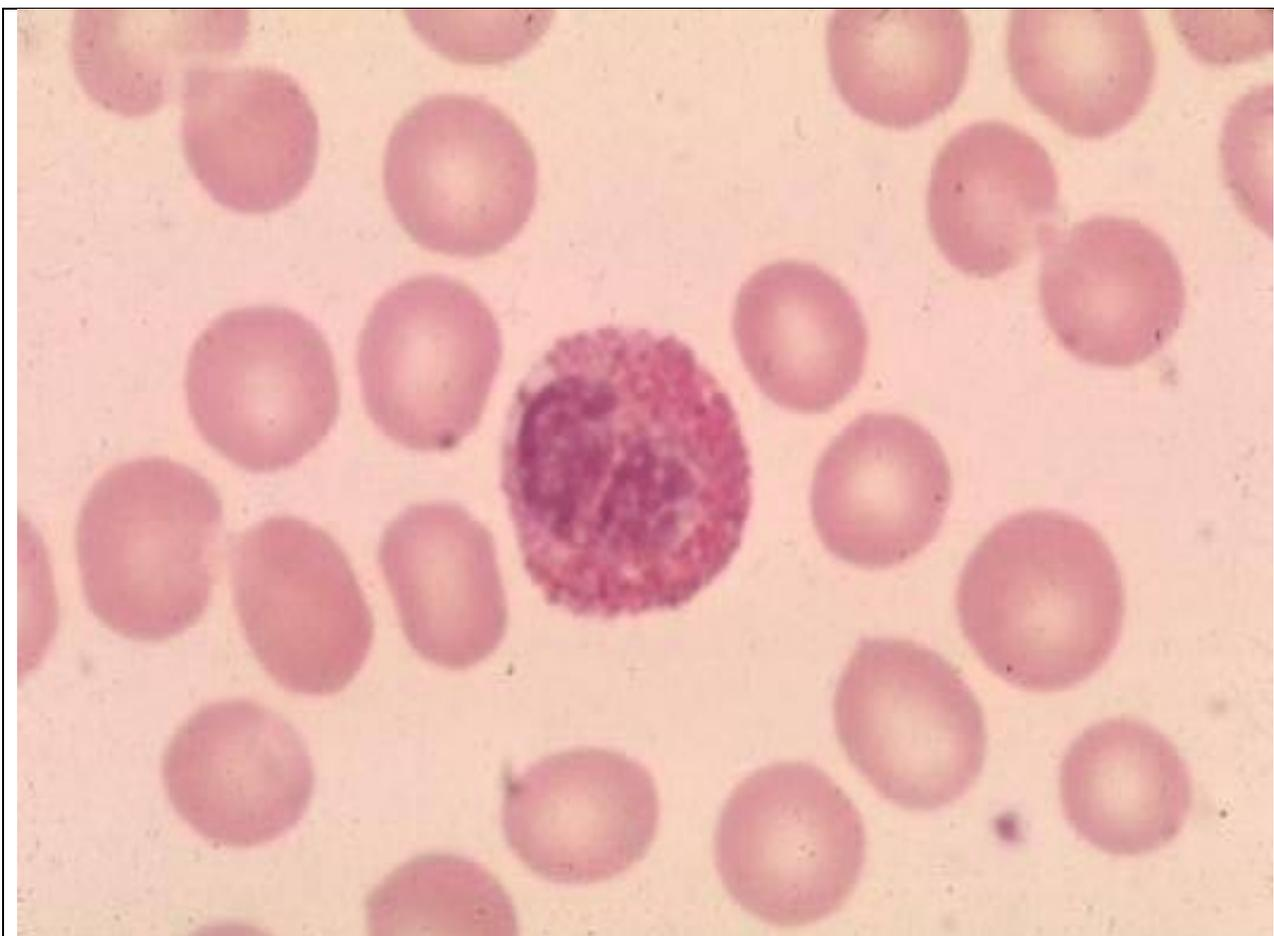

МОДУЛЬ 1. Еритроцити та еозинофільний гранулоцит.
Эритроциты и эозинофильный гранулоцит.



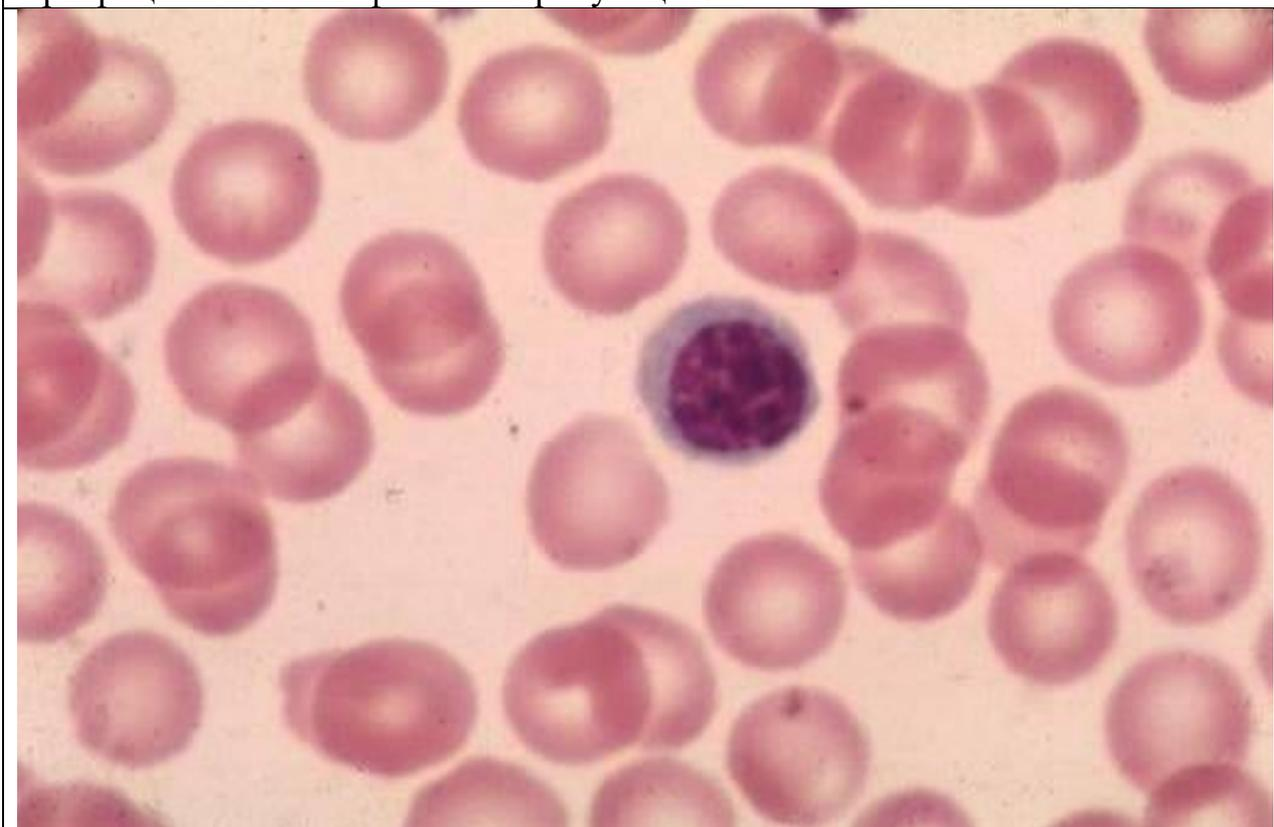

МОДУЛЬ 1. Еритроцити та лімфоцит крові людини.
Эритроциты и лимфоцит крови человека.



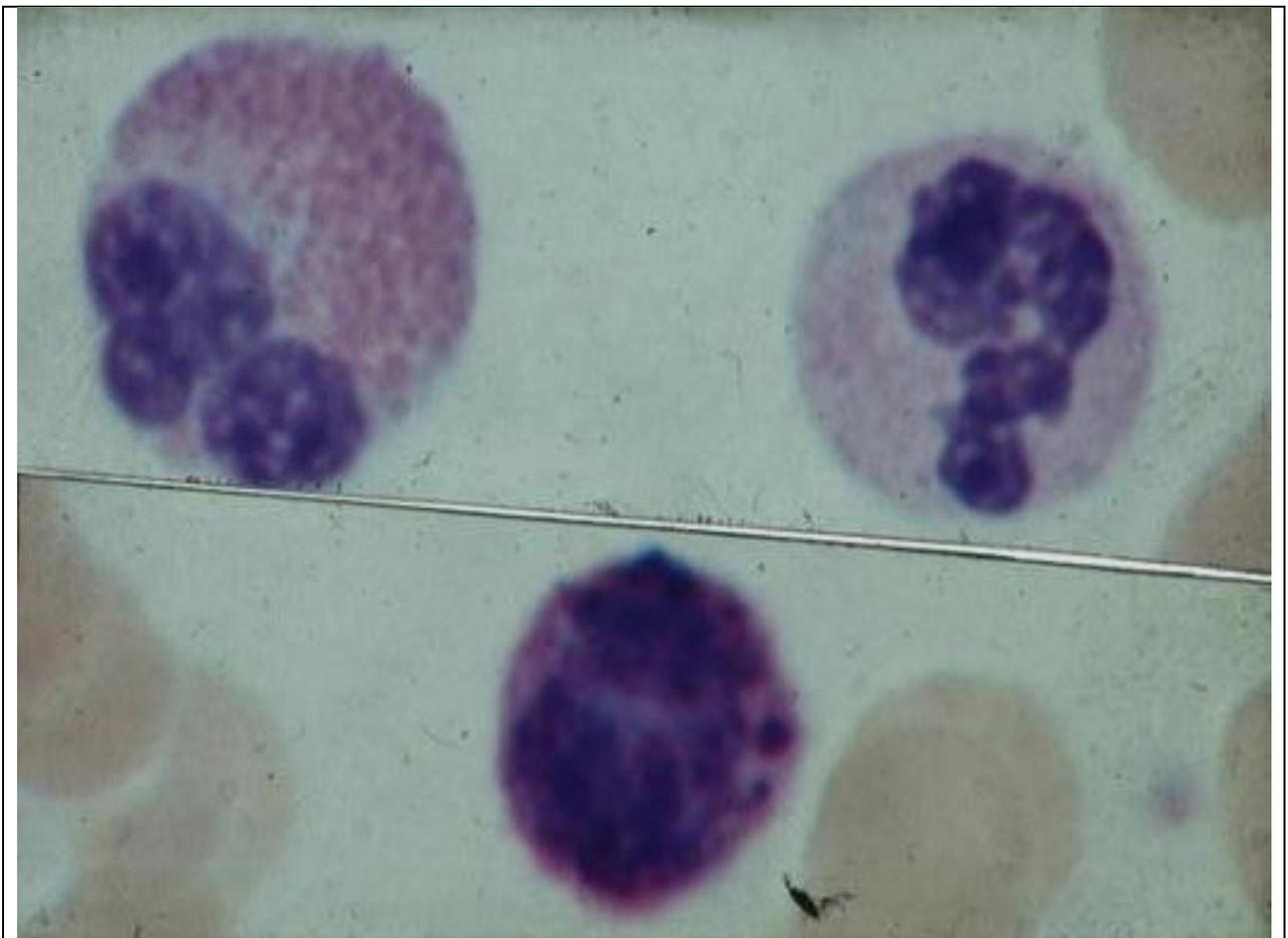

МОДУЛЬ 1. Гранулоцити крові. Гранулоциты крови.



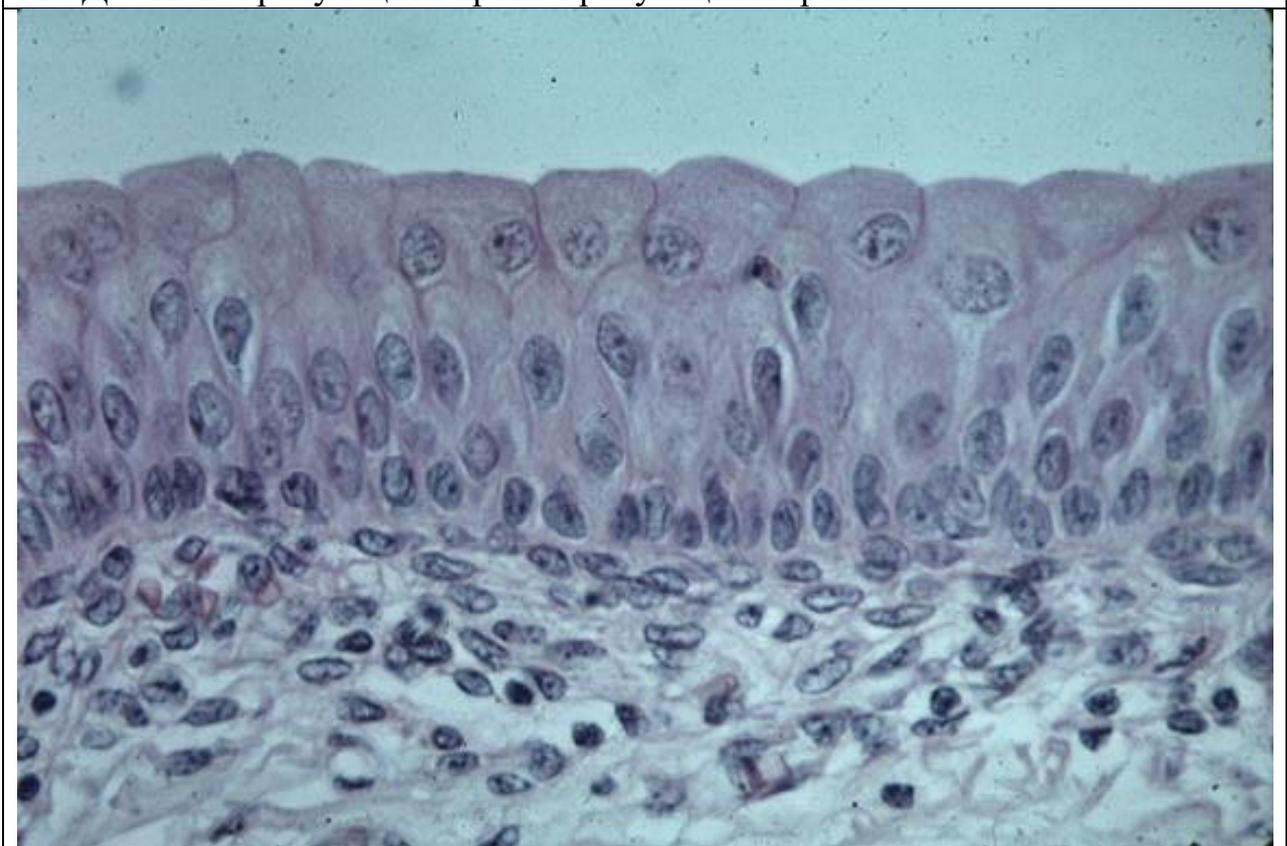

МОДУЛЬ 1. Перехідний епітелій сечового міхура.
Переходный эпителий мочевого пузыря.



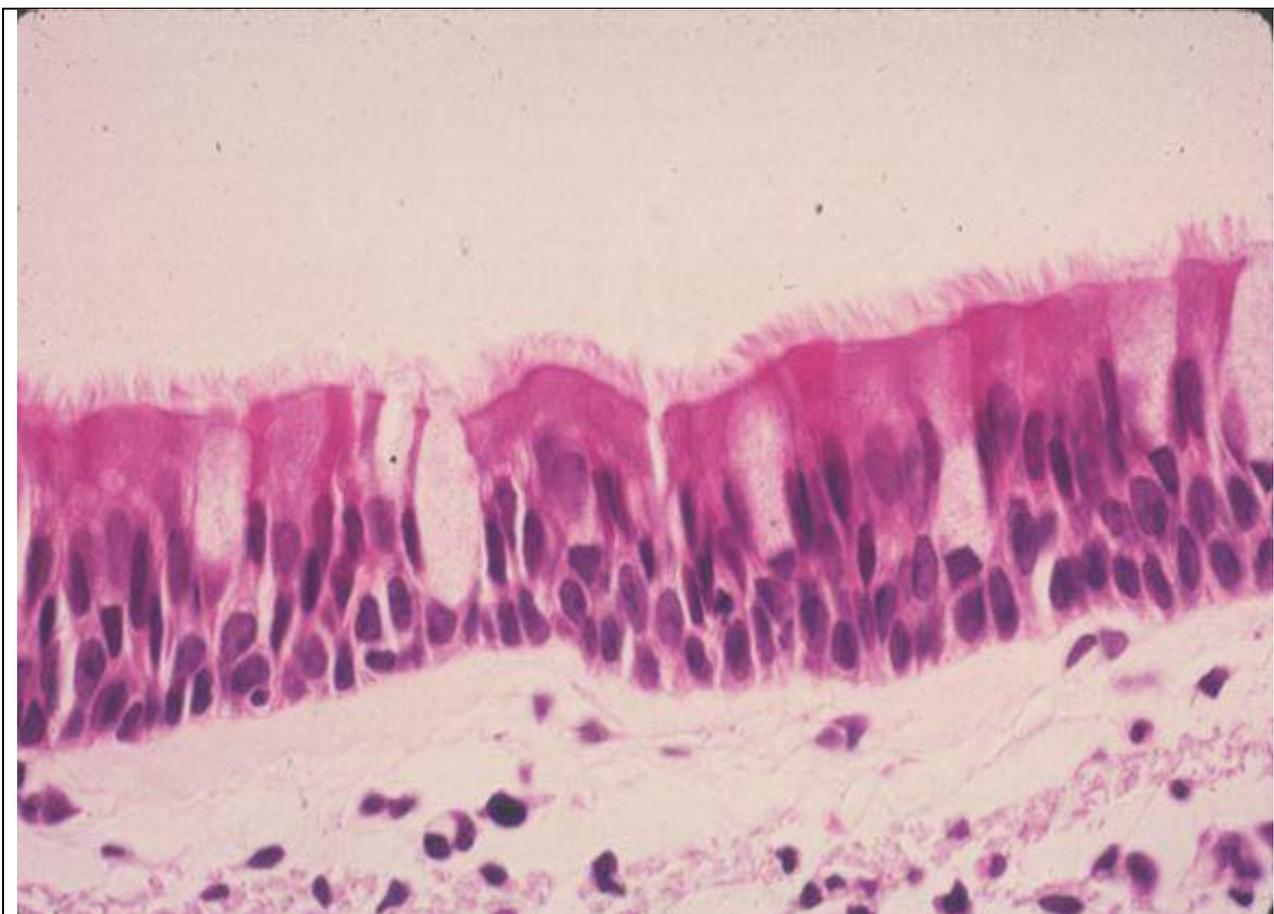

МОДУЛЬ 1. Війковий епітелій слизової оболонки носа.
Реснитчатый эпителий слизистой оболочки носа.



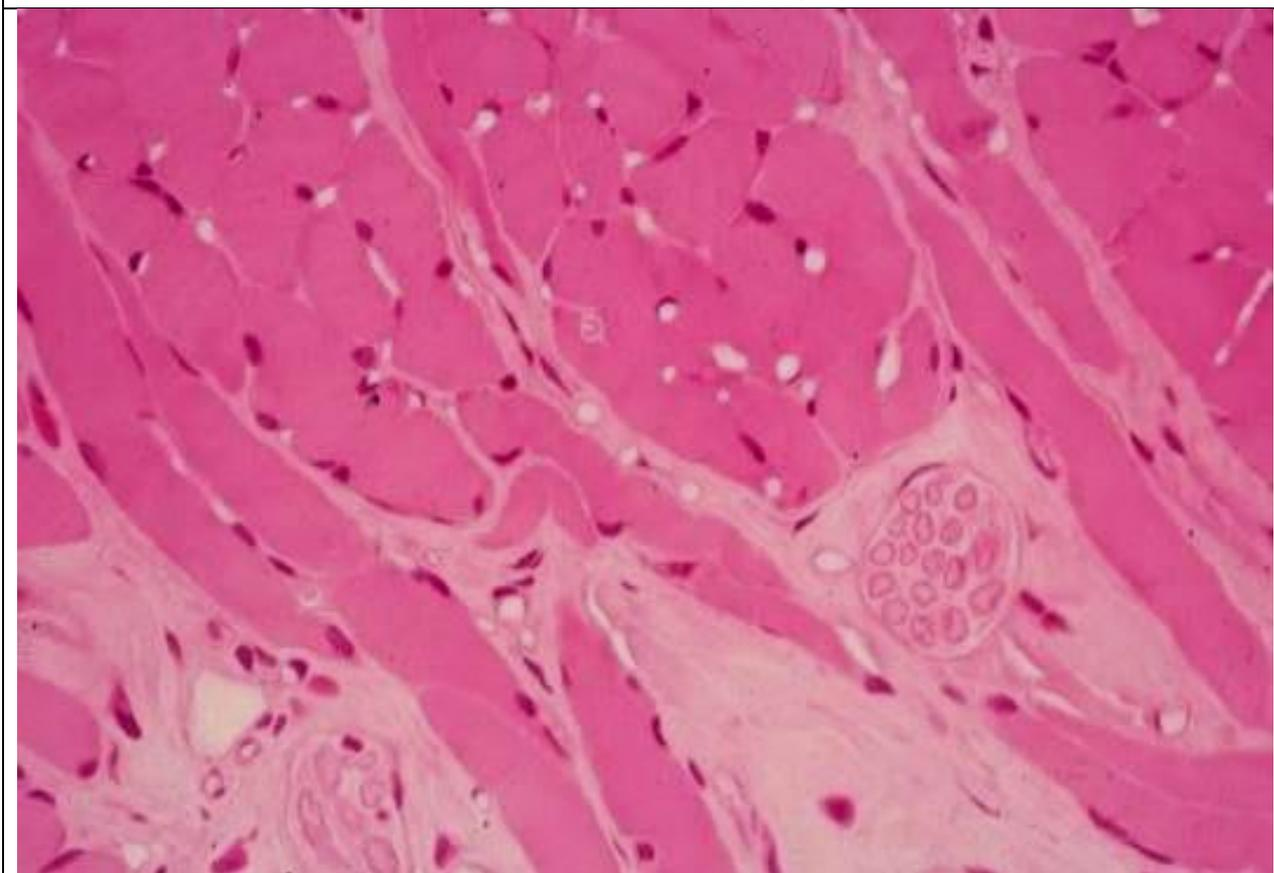

МОДУЛЬ 1. Посмугована м'язова тканина. Исчерченная мышечная ткань



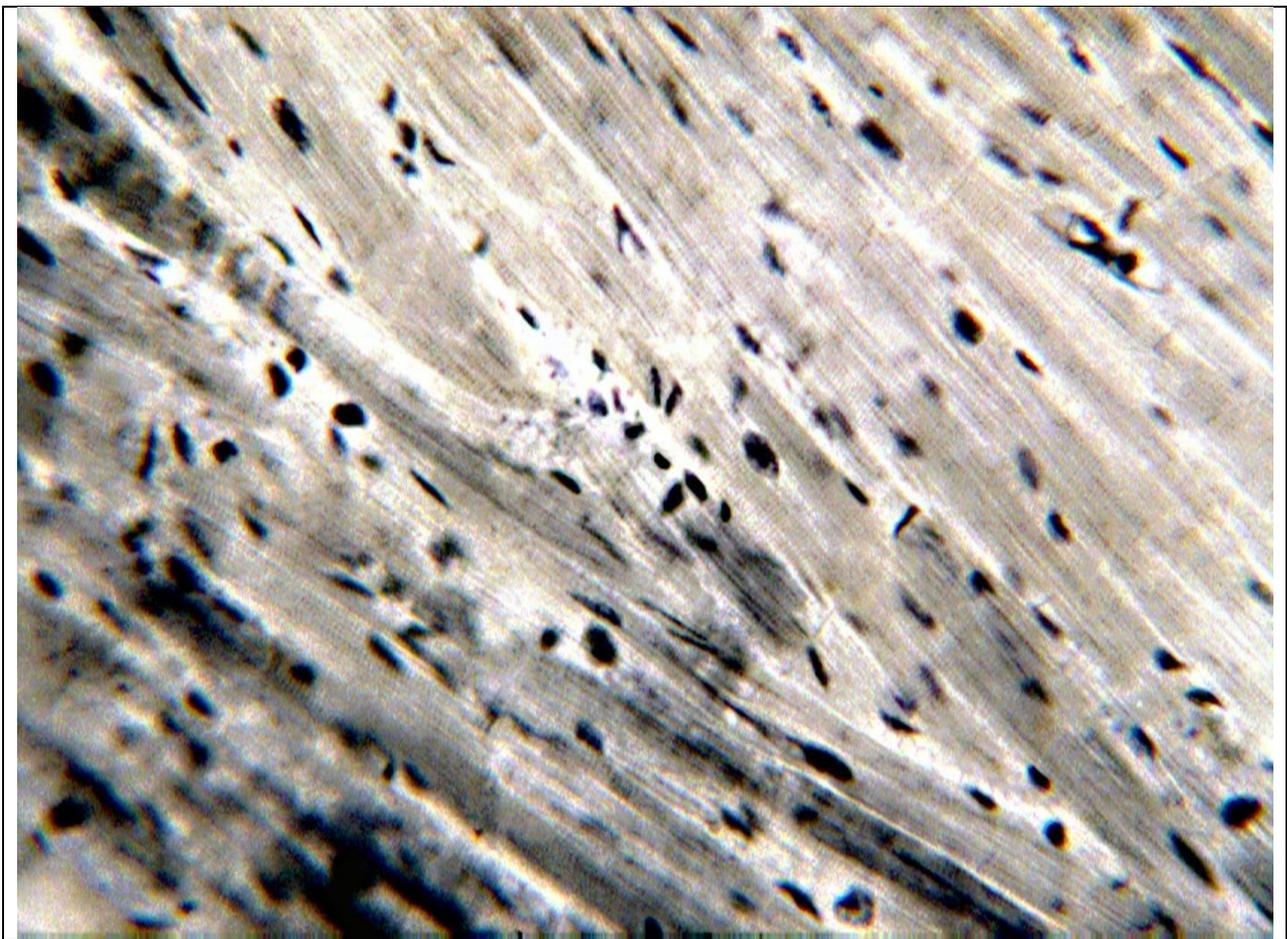

МОДУЛЬ 1. Серцева м'язова тканина. Сердечная мышечная ткань



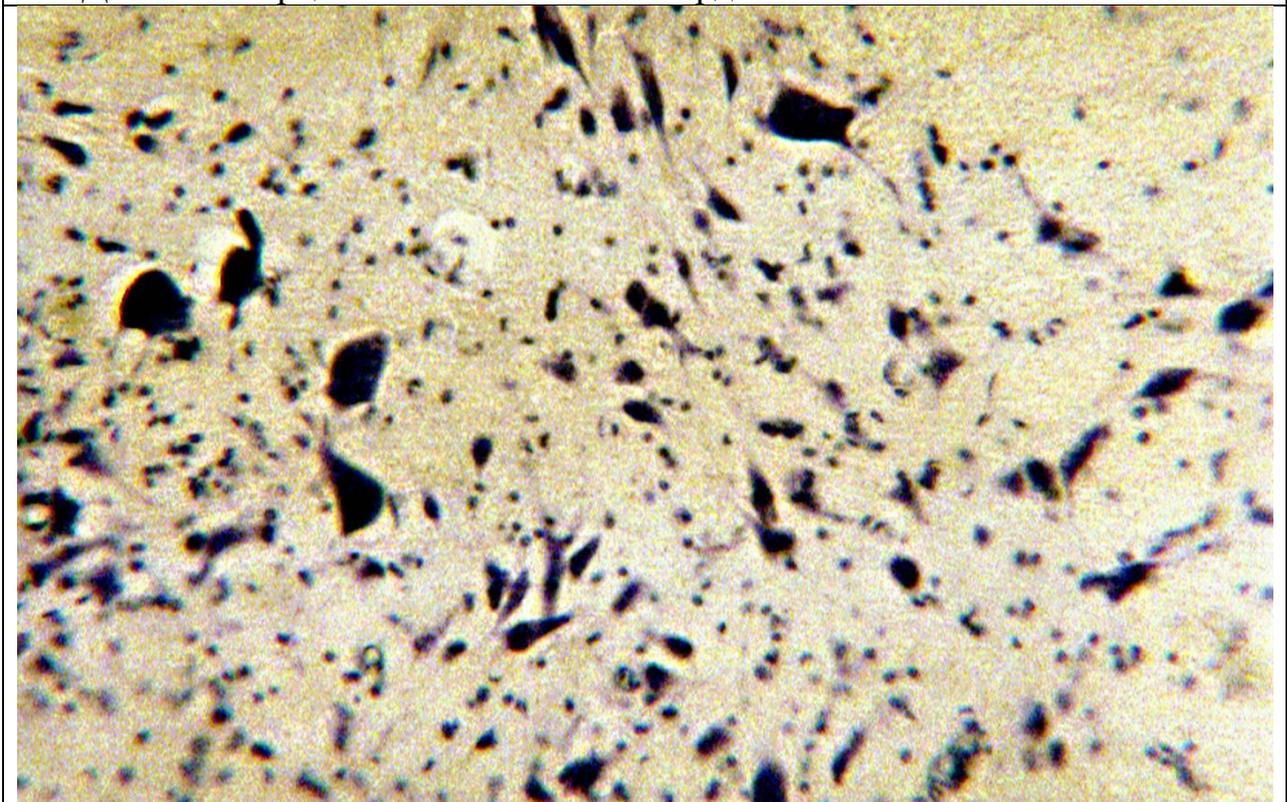

МОДУЛЬ 1 Тигроїд в нейронах спинного мозку.
Тигроїд в нейронах спинного мозгу.